



EKG Bilder:

EKG 1 = Sinusrhythmus

EKG 2 = Asystolie

EKG 3 = Kammertachykardie

EKG 4 = Kammerflimmern

EKG - Schnellbeurteilung

Beurteilung von Rhythmusstörungen

EKG 1



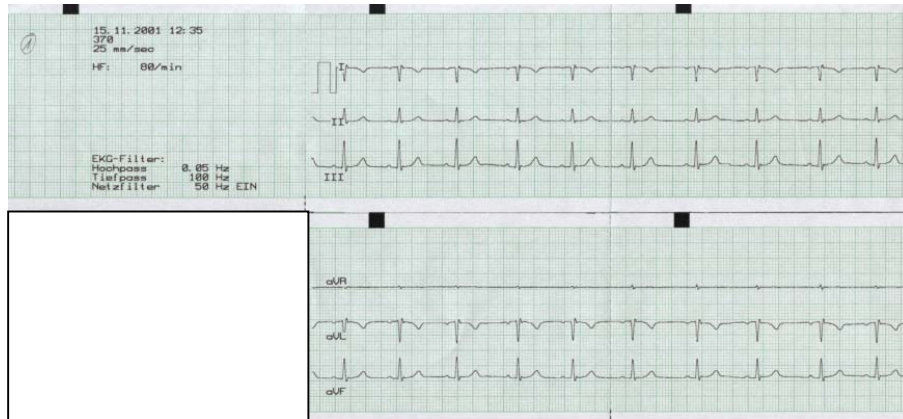

EKG 3



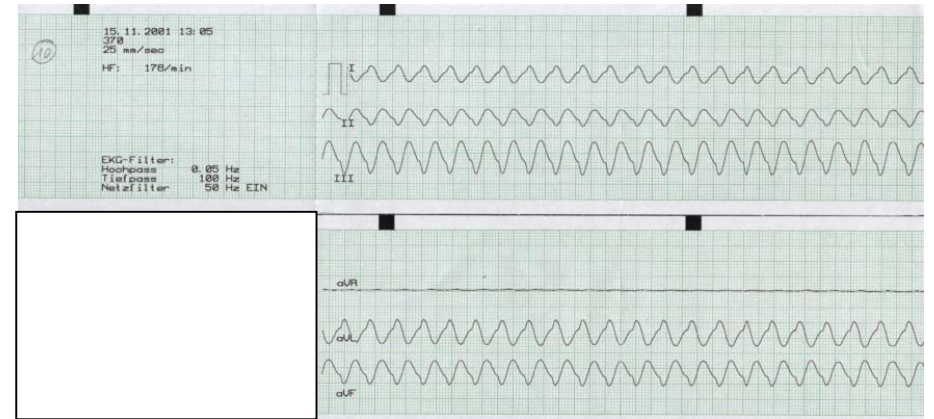

EKG 2



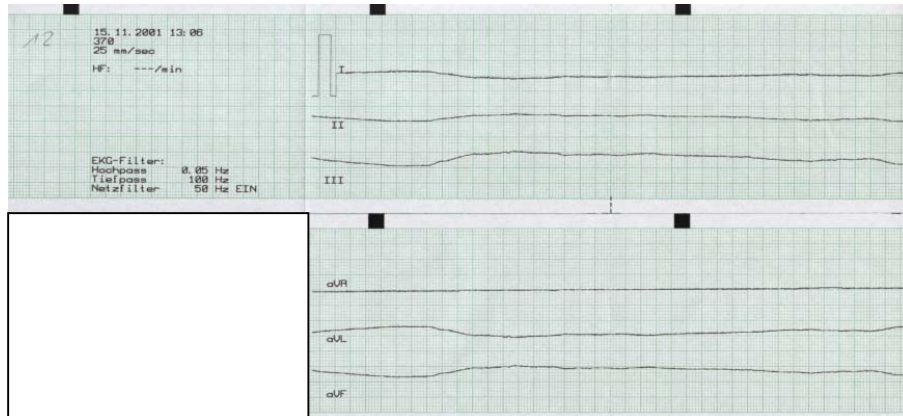

EKG 4



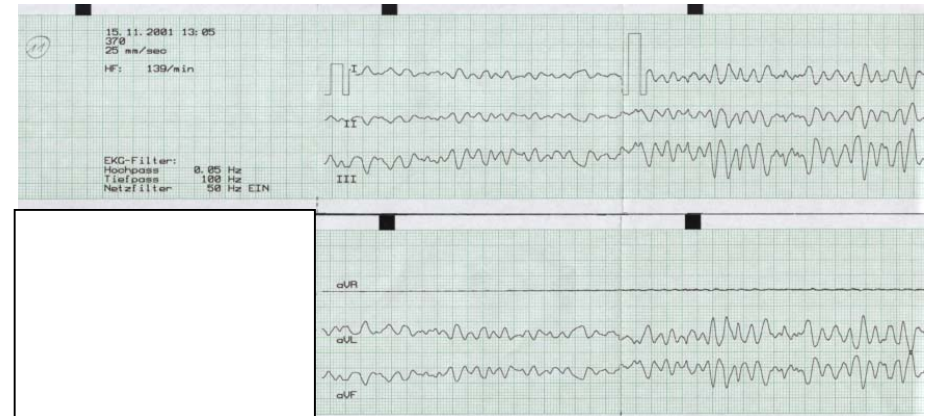

Auflösung der EKG Bilder auf der Rückseite.